ケースカンファレンス（画像） 2

小学生（高学年） 男児

主訴は頸部腫瘍

数週間前から頸部に複数のしこりが出現しており、近医から紹介受診となった。両側に鎖骨上窩から胸鎖乳突筋辺縁に沿って径1～2cmの円形の腫瘍が多数触知された。圧痛および発赤はない。貧血なし。肝脾腫なし。患児の全身状態は良好。



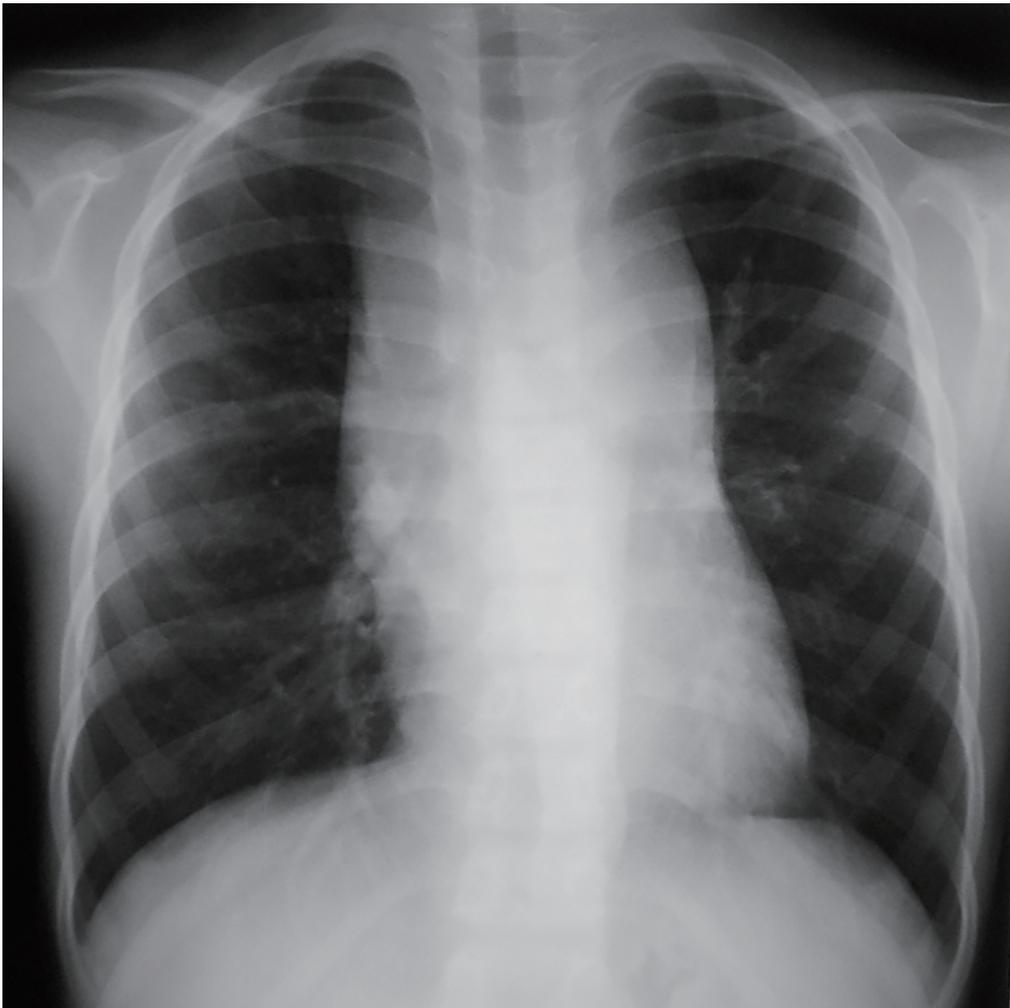

初診時の胸部単純X線写真です。当時、私が在籍していたグループの指導医は理学的所見とX線写真のみで、ほぼ診断をつけていました。診断はなんでしょうか。