

## ケースカンファレンス (画像) 4

青い鳥こどもクリニック 引田 満

幼稚園児(男児)

主訴は右腋窩の腫瘤。

写真1のように径3cm程度で弾性軟、表面には発赤がみられる。軽度の圧痛あり。発熱はなく、児の全身状態は良好であった。写真2に示すように、母指球に傷のようなものが認められた。この家では ████████ た。

さて診断として何が考えられるでしょうか。決して珍しい疾患ではないと思います。問診の一部は伏せておきます。



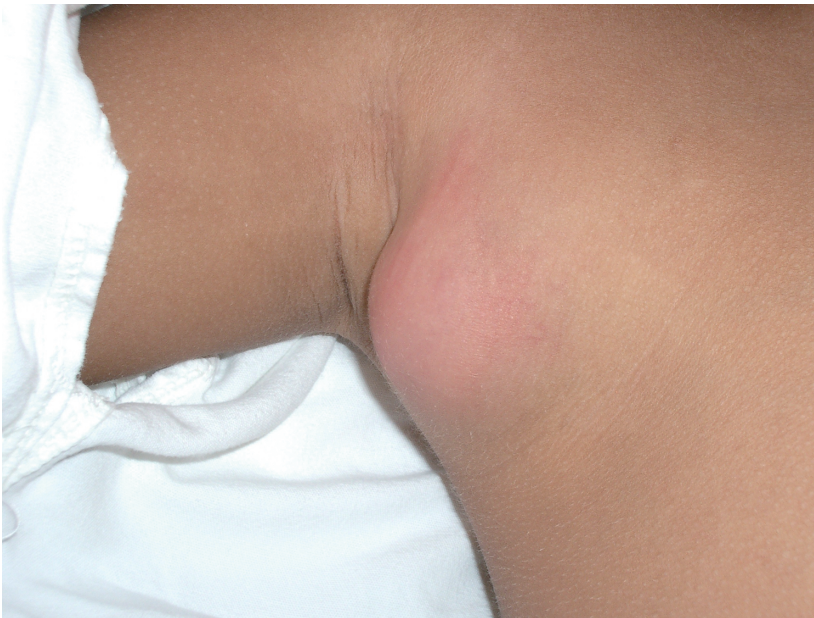

写真1 右腋窩



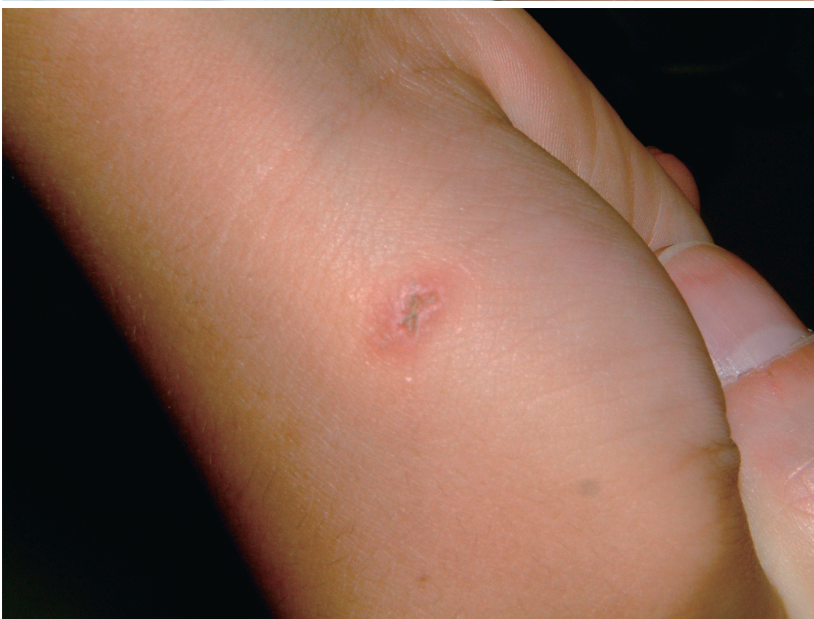

写真2 右母指球

